Nombre del Prestador :			ROBLES MEDRANDA CARLOS ANTONIO					
Seguro			INSTITUTO ECUATORIANO DE SEGURIDAD SOCIAL					
Nombre del Paciente			HEREDIA TOMALA ALEXANDRA JACQUELINE					
Cedula de identidad			0912264033					
Historia Clinica			64033					
Fecha de Ingreso			2025-10-08					
Fecha de Egreso			2025-10-08					
Procedimiento			ECOGRAFIA					
Diagnostico			(K760) DEGENERACION GRASA DEL HIGADO, NO CLASIFICADA EN OTRA PARTE					
PLANILLA DE CARGOS DEL PROVEEDOR(CONSULTA EXTERNA, HOSPITALIZACION Y EMERGENCIA)								
HONORARIOS MEDICOS								
Fecha	Codigo	Descripcion	Cantidad	Valor Unitario	Subtotal	10%	Iva	Total
Total			HONORARIOS MEDICOS					\$0,00
MEDICINAS - VALOR AL ORIGEN								
Fecha	Codigo	Descripcion	Cantidad	Valor Unitario	Subtotal	10%	Iva	Total
Total			MEDICINAS - VALOR AL ORIGEN					\$0,00
INSUMOS - VALOR AL ORIGEN								
Fecha	Codigo	Descripcion	Cantidad	Valor Unitario	Subtotal	10%	Iva	Total
Total			INSUMOS - VALOR AL ORIGEN					\$0,00
LABORATORIO								
Fecha	Codigo	Descripcion	Cantidad	Valor Unitario	Subtotal	10%	Iva	Total
Total			LABORATORIO					\$0,00
IMAGEN(*)								
Fecha	Codigo	Descripcion	Cantidad	Valor Unitario	Subtotal	10%	Iva	Total
2025-10-08	76700	ECOGRAFIA ABDOMINAL, RASTREO B Y/O EN TIEMPO REAL CON DOCUMENTACION DE LA IMAGEN, COMPLETA	1	\$20,12	\$20,12	\$0,00	\$0,0000	\$20,12
Total			IMAGEN(*)					\$20,12
SERVICIOS INSTITUCIONALES								
Fecha	Codigo	Descripcion	Cantidad	Valor Unitario	Subtotal	10%	Iva	Total
Total			SERVICIOS INSTITUCIONALES					\$0,00
EQUIPOS ESPECIALES								
Fecha	Codigo	Descripcion	Cantidad	Valor Unitario	Subtotal	10%	Iva	Total
Total			EQUIPOS ESPECIALES					\$0,00
TOTAL LIQUIDACION								\$20,12



.....
DRA. AURA EDITH ZAMBRANO PAREDES
C.I. 0926862152
JEFE DE CONVENIOS PÚBLICOS
DR. CARLOS ANTONIO ROBLES MEDRANDA
PRESTADOR EXTERNO



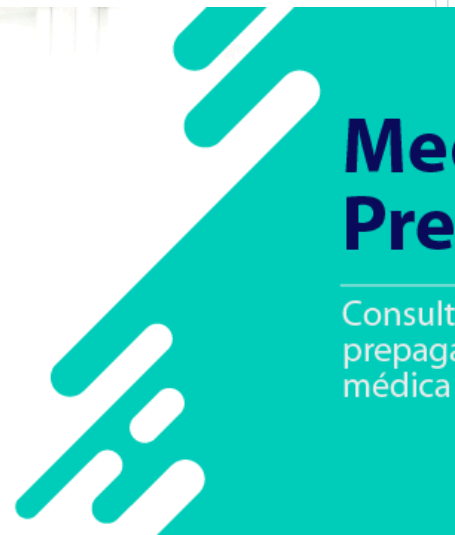

Consulta de datos

DATOS DEL BENEFICIARIO

Número de Documento: *

Cédula, Pasaporte

Fecha *

08/10/2025



Ingrese el valor
mostrado en la
imagen:

Código Seguridad

xY95gi

🔍 Buscar

RUC de empresa	Nombre del Financiador	Identificación del Beneficiario	Nombres del Beneficiario	Apellidos del Beneficiario
1792092051001	COMPAÑIA DE MEDICINA PREPAGADA INMEDICAL MEDICINA INTERNACIONAL S.A.	0912264033	ALEXANDRA JACQUELINE	HEREDIA TOMALA

@Acessecuador

@Acess_Ec

Access calidad salud

REPÚBLICA DEL ECUADOR
DIRECCIÓN GENERAL DE REGISTRO CIVIL
IDENTIFICACIÓN Y CEDULACIÓN



CÉDULA DE
CIUDADANÍA
APELLIDOS Y NOMBRES
**HEREDIA TOMALA
ALEXANDRA JACQUELINE**
LUGAR DE NACIMIENTO
**GUAYAS
GUAYAQUIL
XIMENA**
FECHA DE NACIMIENTO **1968-12-14**
NACIONALIDAD **ECUATORIANA**
SEXO **F**
ESTADO CIVIL **CASADA**
**MARIO ALDO
MERA FUENTES**

No. **091226403-3**





INSTRUCCIÓN
SUPERIOR

PROFESIÓN / OCUPACIÓN
ESP. EN IMAGENOLOGIA

E433314422

APELLIDOS Y NOMBRES DEL PADRE
HEREDIA CERVANTES POMPILIO RIGOBERTO

APELLIDOS Y NOMBRES DE LA MADRE
TOMALA YAGUAL HAYDEE

LUGAR Y FECHA DE EXPEDICIÓN
**GUAYAQUIL
2013-06-17**

FECHA DE EXPIRACIÓN
2023-06-17



DIRECTOR GENERAL



PRIMA DEL CEDULADO





Instituto Ecuatoriano de Enfermedades Digestivas

Fecha: Guayaquil, 08 de Octubre del 2025

Nombre: ALEXANDRA JACQUELINE HEREDIA TOMALA

CI. 0912264033

Edad: 57 años

Alergia: NO

Rp:

Dr. Ricardo Rosales Ramos
IMAGENOLOGÍA
LIBRO I FOLIO 4178 No. 12216
REG. PROF. 16975



Instituto Ecuatoriano de Enfermedades Digestivas

Fecha: Guayaquil, 08 de Octubre del 2025

Nombre: ALEXANDRA JACQUELINE HEREDIA TOMALA

CI. 0912264033

Edad: 57 años

Alergia: NO

Prescripción:

Citas médicas



042109180 - 0983753477 -0991051413/0986637750



Av. Abel R. Castillo S/N y Av. Juan Tanka Marengo,
Torre Médica I, mezanine 3, y Torre Medica II, piso 4,
consultorios 405 - 406, Ciudad del Sol(Omnihospital)

Medios Digitales



www.ieced.com.ec



@Ieced

Citas médicas



042109180 - 0983753477 -0991051413/0986637750



Av. Abel R. Castillo S/N y Av. Juan Tanka Marengo,
Torre Médica I, mezanine 3, y Torre Medica II, piso 4,
consultorios 405 - 406, Ciudad del Sol(Omnihospital)

Medios Digitales

www.ieced.com.ec



@Ieced

A. DATOS DEL ESTABLECIMIENTO Y USUARIO PACIENTE																			
INSTITUCIÓN DEL SISTEMA		UNICODIGO	ESTABLECIMIENTO DE SALUD			NUMERO DE HISTORIA CLINICA		NUMERO DE ARCHIVO		No.HOJA									
IESS		26699	DR. CARLOS ANTONIO ROBLES MEDRANDA			0912264033				1									
PRIMER APELLIDO		SEGUNDO APELLIDO		PRIMER NOMBRE		SEGUNDO NOMBRE		SEXO		EDAD									
HEREDIA		TOMALA		ALEXANDRA		JACQUELINE		Femenino		57									
B. MOTIVOS DE LA CONSULTA						PRIMERA		SUBSECUENTE											
Evolucion Pre-Operatoria																			
C. ANTECEDENTES PATOLÓGICOS PERSONALES																			
1.CARDIOPATÍA		2. HIPERTENSIÓN		3.ENF.C. VASCULAR		4. ENDÓCRINO METABOLICO		5. CÁNCER		6. TUBERCULOSIS		7. ENF. MENTAL		8. ENF. INFECCIOSA		9. MAL FORMACIÓN		10. OTRO	
D. ANTECEDENTES PATOLÓGICOS FAMILIARES																			
1.CARDIOPATÍA		2. HIPERTENSIÓN		3.ENF.C. VASCULAR		4. ENDÓCRINO METABOLICO		5. CÁNCER		6. TUBERCULOSIS		7. ENF. MENTAL		8. ENF. INFECCIOSA		9. MAL FORMACIÓN		10. OTRO	
E. ENFERMEDAD O PROBLEMA ACTUAL						CRONOLOGIA-LOCALIZACIÓN-CARACTERISTICAS- IDENTIDAD-FRECUENCIA -FACTORES AGRAVANTES													
PACIENTE FEMENINO DE 55 AÑOS DE EDAD APP: APF: APQX: ALERGIAS: NO																			
F. CONSTANTES VITALES Y ANTROPOMETRIA																			
FECHA	HORA	Temperatura (C°)	Presión Arterial (mmHg)	Frecuencia Respiratoria	Peso (Kg)	Talla (cm)	IMC(Kg/m²)	Perimetro Abdominal(cm)	Hemoglobina Capilar (g/dl)	Glucosa Capilar (mg/dl)	Pulsioximetri								
2025-10-08	07:30:00	0	0		0	0													
G. REVISION ACTUAL DE ORGANOS Y SISTEMAS																			
1	PIEL - ANEXOS		3	RESPIRATORIO		5	DIGESTIVO		7	MÚSCULO - ESQUELÉTICO		9	HEMO - LINFÁTICO						
2	ORGANOS DE LOS SENTIDOS		4	CARDIO - VASCULAR		6	GENITO - URINARIO		8	ENDOCRINO		10	NERVIOSO						
SNS-MSP / HCU-form.002 / 2021						CONSULTA EXTERNA - ANAMNESIS (1)													

H. EXAMEN FISICO											
REGIONAL						SISTEMICO					
1R	PIEL - FANERAS	6R	BOCA	11R	ABDOMEN	1S	ORGANOS DE LOS SENTIDOS	6S	URINARIO		
2R	CABEZA	7R	OROFARINGE	12R	COLUMNA VERTEBRAL	2S	RESPIRATORIO	7S	MUSCULO ESQUELETICO		
3R	OJOS	8R	CUELLO	13R	INGLE - PERINÉ	3S	CARDIO VASCULAR	8S	ENDÓCRINO		
4R	OÍDOS	9R	AXILAS - MAMAS	14R	MIEMBROS SUPERIORES	4S	DIGESTIVO	9S	HEMO - LINFÁTICO		
5R	NARIZ	10R	TÓRAX	15R	MIEMBROS INFERIORES	5S	GENITAL	10S	NEUROLÓGICO		
I. DIAGNOSTICO									CIE-10	PRE	DEF
1	DEGENERACION GRASA DEL HIGADO, NO CLASIFICADA EN OTRA PARTE							K760			X
J. PLAN DE TRATAMIENTO											
K. DATOS DEL PROFESIONAL RESPONSABLE											
FECHA (aaaa- mm -dd)				HORA (hh:mm)	PRIMER NOMBRE	PRIMER APELLIDO	SEGUNDO APELLIDO				
2025-10-08					CARLOS	ROBLES	MEDRANDA				
NUMERO DE DOCUMENTO DE IDENTIFICACION				FIRMA		SELLO					
1307189140						 Dr. ROBLES MEDRANDA CARLOS ANTONIO RADIOLOGO Cedula No. 1307189140					
SNS-MSP / HCU-form.002 / 2021						CONSULTA EXTERNA - EXAMEN FÍSICO Y PRESCRIPCIONES (2)					

A. DATOS DEL ESTABLECIMIENTO Y USUARIO / PACIENTE											
INSTITUCION DEL SISTEMA	UNICODIGO	ESTABLECIMIENTO DE SALUD	NÚMERO DE HISTORIA CLÍNICA ÚNICA				NÚMERO DE ARCHIVO				
IESS	26699	DR. CARLOS ANTONIO ROBLES MEDRANDA	0912264033								
PRIMER APELLIDO	SEGUNDO APELLIDO	PRIMER NOMBRE	SEGUNDO NOMBRE	SEXO	FECHA NACIMIENTO	EDAD	CONDICIÓN EDAD (MARCAR)				
HEREDIA		ALEXANDRA	JACQUELINE	Femenino	1968-12-14	57	H	D	M	☒	

B. DATOS DEL SERVICIO											
SERVICIO			ESPECIALIDAD		CAMA	SALA	PRIORIDAD				
EMERGENCIA	CONSULTA EXTERNA	☒ HOSPITALIZACION	GASTROENTEROLOGO				URGENTE	RUTINA	☒	CONTROL	

C. ESTUDIO DE IMAGENOLOGÍA SOLICITADO													
RX CONVENCIONAL	RX PORTÁTIL	TOMOGRFÍA	RESONANCIA	ECOGRAFÍA	MAMOGRAFÍA	PROCEDIMIENTO	OTRO	SEDACIÓN	SI	NO	X		
Descripción													

D. MOTIVO DE LA SOLICITUD								REGISTRAR LAS RAZONES PARA SOLICITAR EL ESTUDIO			
FUM (aaaa-mm-dd)"	PATRON EVACUATORIO MIXTO	PACIENTE CONTAMINADO	SI		NO	X					

E. RESUMEN CLÍNICO ACTUAL		REGISTRAR DE MANERA OBLIGATORIA EL CUADRO CLÍNICO ACTUAL DEL PACIENTE
PACIENTE DE SEXO FEMENINO DE 55 AÑOS DE EDAD, CON ANTECEDENTE DE H PYLOIR CON ULCERAS GASTRICAS A NIVEL DE NATRO 2022, CON CUADRO CLINICO DE MUCHO TIEMPO DE EVOLUCION CARCATERIZADO EPIGASTRIALGIA EN OCASIONES, DISTENCION ABDOMINAL CON GRAN CANTIDAD DE GASES, NO SE ASOCIA CON COMIDAS, PATRON EVACUATORIO MIXTO CON DIARREAS Y HECES BRISTOL 3 -4 , NIEGA SANGRE NIEGA MOCO EN LAS HECES, NIEGA PERDIDA DE PESO. AL MOMENTO PACT REFIERE BUENA DIETA APP: HTA HACE 4 AÑOS APF: ABUEALA CA DE COLON 50 AÑOS AQX: COLEPALP ENERO 2022, QUISTE OVARIO HACE20 AÑOS CEPRE 2022 ALERGIAS: NO REFIERE HABITOS: NO REFIERE VEDA 2022 EDA + MAGNIFICACION: SIGNOS DE REFLUJO NO EROSIVO GASTROPATIA ERITEMATOSA DE ANTRO Y CUERPO GASTROPATIA EROSIVA DE ANTRO NOTA: POR ANTECEDENTE DE ANEMIA DE PACIENTE SUGIERO COMPLEMENTAR CON COLONOSCOPIA Y/O CAPSULA ENDOSCOPICA COLONOSCOPIA EXTERNA PACT REFIERE NORMAL ECOE -COLELITIASIS -BARRO EN COLEDOCO -REQUIERE CPRE+ESFINTERECTOMIA + LIMPIEZA DE VIA BILIAR -REQUIERE COLECISTECTOMIA CPRE CPRE + ESFINTERECTOMIA + RETIRADA DE BARRO BILIAR EL DIA DE HOY PLAN EXAMANES DE SANGRE ESTUDIOS ENDOSCOPICOS EDA + COLONO ECOGRAFIA ABDOMINAL		

F. DIAGNÓSTICO	PRE= PRESUNTIVO DEF= DEFINITIVO	CIE	PRE	DEF		CIE	PRE	DEF

G. DATOS DEL PROFESIONAL RESPONSABLE				
FECHA	HORA	PRIMER NOMBRE	PRIMER APELLIDO	SEGUNDO APELLIDO
2025-09-19	12:45:00	JORGE	VELEZ	PADILLA
NÚMERO DE DOCUMENTO DE IDENTIFICACIÓN		FIRMA		SELLO
1310272164				 Dr. VELEZ PADILLA JORGE LUIS GASTROENTEROLOGO Cedula No. 1310272164
SNS-MSP/HCU-form.012A/2021		IMAGENOLOGÍA - SOLICITUD		

A. DATOS DEL ESTABLECIMIENTO Y USUARIO / PACIENTE									
INSTITUCION DEL SISTEMA	UNICODIGO	ESTABLECIMIENTO DE SALUD	NÚMERO DE HISTORIA CLÍNICA ÚNICA	NÚMERO DE ARCHIVO					
IESS	26699	DR. CARLOS ANTONIO ROBLES MEDRANDA	0912264033						
PRIMER APELLIDO	SEGUNDO APELLIDO	PRIMER NOMBRE	SEGUNDO NOMBRE	SEXO	EDAD	CONDICIÓN EDAD (MARCAR)			
HEREDIA	TOMALA	ALEXANDRA	JACQUELINE	Femenino	57	H	D	M	A
									X

B. DATOS DEL SERVICIO						
PROFESIONAL QUE REALIZA	FECHA DE REALIZACIÓN	PROFESIONAL SOLICITANTE	SERVICIO			ESPECIALIDAD
			EMERGENCIA	CONSULTA EXTERNA	HOSPITALIZACION	RADIOLOGO

C. ESTUDIO DE IMAGENOLOGÍA REALIZADO											
RX CONVENCIONAL	RX PORTÁTIL	TOMOGRAFÍA	RESONANCIA	ECOGRAFÍA	MAMOGRAFÍA	PROCEDIMIENTO	OTRO	SEDACIÓN	SI	NO	
DESCRIPCION											

D. HALLAZGOS POR IMAGENOLOGÍA
Se realizo estudio ecografico de abdomen superior e inferior con transductor convexo de alta frecuencia, observandose lo siguiente: Higado de forma y tamaño normal, sin lesiones solidas ni quísticas en su parenquima. Via Biliar intra-extra-hepatica de calibre conservado. Vesicula: Ausente (quirurgico). Pancreas de forma y tamaño normal, sin lesiones solidas en su interior. Mide: Cabeza: 25mm Cuerpo: 14mm Riñon Derecho: de forma y tamaño normal, no se observan signos de uronefrosis ni litos en su interior. RD: 101x46x15mm Riñon Izquierdo: de forma y tamaño normal, se observa imagen anecoica de aspecto quistico que mide aproximadamente 13 mm y se ubica a nivel del tercio medio, no se observan signos de uronefrosis ni litos en su interior. RI: 93x51x16mm Bazo: de forma y tamaño normal, sin lesiones solidas en su interior. Mide: 93mm. Vejiga de paredes finas sin contenido anomalo. Volumen premiccional de 120 cc. Utero AVF de forma y tamaño normal, sin lesiones solidas evidentes. Utero Mide: 57 x 39 x 36 mm No se observa lesiones solidas ni quísticas en anexos. No se observa liquido libre en cavidad. Meteorismo presente.

E. CONCLUSIONES Y SUGERENCIAS
QUISTE SIMPLE RENAL IZQUIERDO.

F. DIAGNOSTICOS	CIE-10	PRE	DEF
1 DEGENERACION GRASA DEL HIGADO, NO CLASIFICADA EN OTRA PARTE	K760	X	

G. DATOS DEL PROFESIONAL RESPONSABLE				
FECHA	HORA	PRIMER NOMBRE	PRIMER APELLIDO	SEGUNDO APELLIDO
2025-10-08	07:10:40	ISABEL	FARIA	URDANETA
NÚMERO DE DOCUMENTO DE IDENTIFICACIÓN	FIRMA			SELLO
0961491354				 Dra. FARIA URDANETA ISABEL CRISTINA RADIOLOGO Cedula No. 0961491354

La aproximación diagnóstica emitida en el presente informe, constituye tan solo una prueba complementaria al diagnóstico clínico definitivo, motivo por el cual se recomienda correlacionar con antecedentes clínicos/quirúrgicos, datos clínicos, exámenes de laboratorio complementarios, así como seguimiento imagenológico del paciente.	
SNS-MSP/HCU-form.012B/2021	IMAGENOLOGÍA - INFORME

Paciente:	HEREDIA TOMALA ALEXANDRA JACQUELINE	Edad:	57 años	Identificacion:	0912264033
Procedimiento:	TOMOGRAFIA DE ABDOMEN DOBLE CONTRASTE				
Referido por:		Fecha:	08/10/2025		



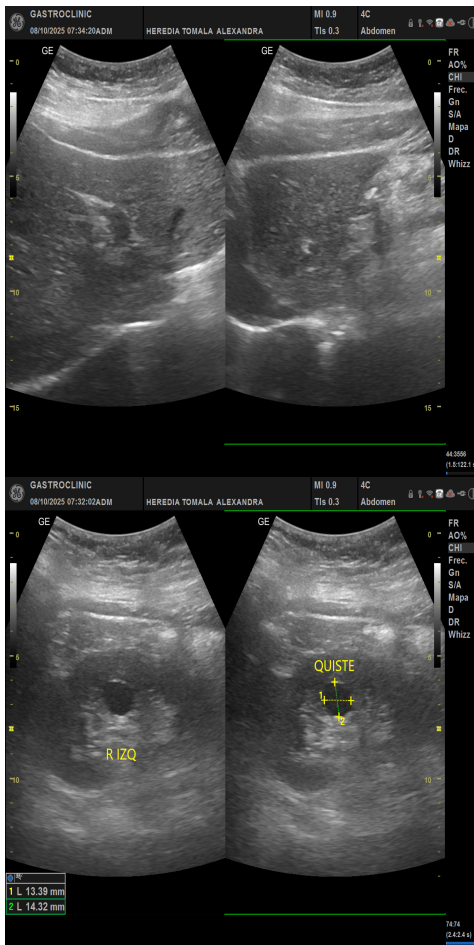

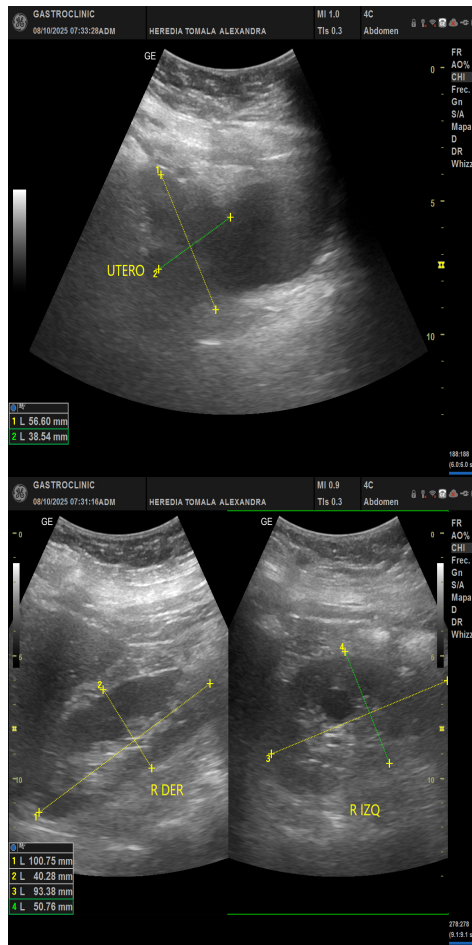

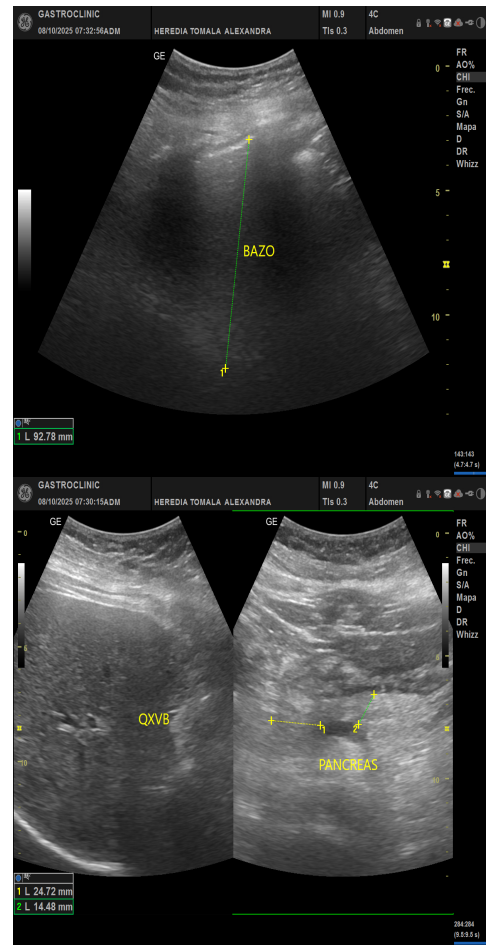

Hallazgos

Se realizo estudio ecografico de abdomen superior e inferior con transductor convexo de alta frecuencia, observandose lo siguiente:

Higado de forma y tamaño normal, sin lesiones solidas ni quisticas en su parenquima.

Via Biliar intra-extra-hepatica de calibre conservado.

Vesicula: Ausente (quirurgico).

Pancreas de forma y tamaño normal, sin lesiones solidas en su interior.

Mide: Cabeza: 25mm Cuerpo: 14mm

Riñon Derecho: de forma y tamaño normal, no se observan signos de uronofrosis ni litos en su interior.

RD: 101x46x15mm

Riñon Izquierdo: de forma y tamaño normal, se observa imagen anecoica de aspecto quistico que mide aproximadamente 13 mm y se ubica a nivel del tercio medio, no se observan signos de uronofrosis ni litos en su interior.

RI: 93x51x16mm

Bazo: de forma y tamaño normal, sin lesiones solidas en su interior. Mide: 93mm.

Vejiga de paredes finas sin contenido anomalo.

Volumen premiccional de 120 cc.

Utero AVF de forma y tamaño normal, sin lesiones solidas evidentes.

Utero Mide: 57 x 39 x 36 mm

No se observa lesiones solidas ni quisticas en anexos.

No se observa liquido libre en cavidad.

Meteorismo presente.

Conclusiones

QUISTE SIMPLE RENAL IZQUIERDO.



Dra. FARIA URDANETA ISABEL CRISTINA
RADIOLOGO
C.I. 0961491354

ISABEL CRISTINA FARIA URDANETA